

EDNCC® Jugement situationnel

Exemples de scénarios

Vous trouverez ci-dessous des exemples de stations de jugement situationnel et de systèmes de notation.

Scénario 1

NE PAS DESSINER SUR LE MODÈLE. Une sonde est fournie sur le bureau.

Un patient se présente dans votre cabinet après avoir perdu sa prothèse partielle amovible. Une empreinte préliminaire est réalisée et un moulage est fabriqué. Les hauteurs de contour sont dessinées sur le modèle. En supposant que vous avez suffisamment de place pour l'occlusion par rapport à l'arcade opposée, que toutes les dents sont saines et en bonne santé parodontale, et que vous ferez des préparations dentaires, veuillez dessiner et concevoir une armature métallique coulée pour une prothèse partielle amovible et rédiger la prescription pour le technicien de laboratoire pour la fabrication de cette armature.

ID BNED: _____

NE DESSINEZ PAS DIRECTEMENT SUR LE MODÈLE.

Veuillez dessiner et concevoir la prothèse partielle amovible et écrire la prescription pour que le technicien de laboratoire fabrique l'armature ci-dessous.

Dessin:



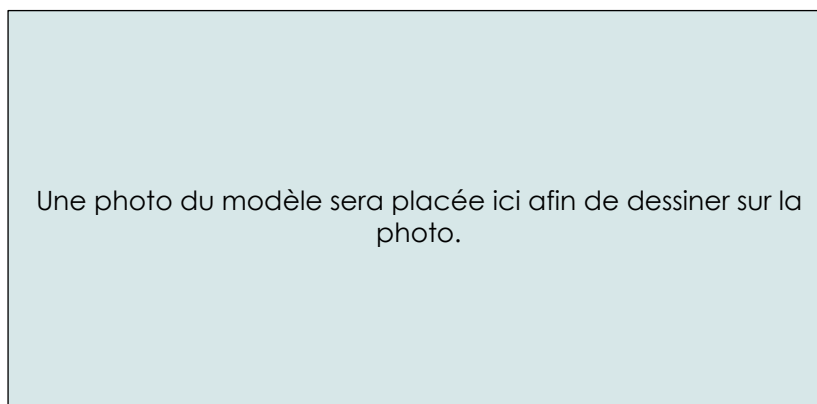

Description écrite:

Formulaire de notation de l'évaluateur

Station _____

Candidat #: _____

Évaluateur #: _____

Vérifier	Élément d'évaluation
☐	Le connecteur principal choisi est approprié.
☐	Les emplacements des appuis et des plans guides sont appropriés.
☐	Les crochets de rétention et de réciprocité sont appropriés.
☐	Les composants de la (des) zone(s) édentée(s) sont appropriés.
☐	Le dessin est adéquat et conforme à la description écrite.
☐	Le métal choisi pour l'armature est approprié.
☐	Le nom, l'âge ou le sexe du patient sont indiqués.
☐	La marque, le matériau, l'angle de cuspide ou la teinte des dents sont indiqués.
☐	Défauts majeurs de conception qui rendent la conception globale inappropriée.
☐	Conception d'un partiel en acrylique sans armature métallique.
☐	Erreur critique: _____

Les candidats doivent passer tous les éléments en vert pour réussir.

© Le Bureau national d'examen dentaire du Canada 2023

Scénario 2

Vous êtes un dentiste travaillant dans un cabinet privé. Un homme de 71 ans se présente à votre cabinet pour un examen complet. Le patient est en bonne santé et ne prend aucun médicament. Il se plaint d'une douleur au palais, présente depuis 2 mois. L'examen clinique révèle que la lésion est ulcérée. Vous décidez qu'il est justifié de consulter un spécialiste.

Photographie
de la lésion

Rédigez une recommandation à un pathologiste buccal pour ce patient.

ID BNED: _____

Formulaire de notation de l'évaluateur

Station _____

Candidat #: _____

Évaluateur #: _____

Vérifier	Élément d'évaluation
☐	Deux des éléments suivants: Apparence de la lésion ☐ Taille ☐ Couleur (Ex. rose, rouge, violet, blanchit à la pression) ☐ Texture/consistance (Ex. mou, compressible, ferme, osseux, dur) ☐ Morphologie (ex. nodule ou papule, sessile ou pédonculé) ☐ Surface (ex. ulcérée, rugueuse, verruqueuse)
☐	Localisation.
☐	Durée.
☐	Signes/symptômes.
☐	Raison de la consultation, du diagnostic ou de la prise en charge.
☐	Antécédents médicaux/médicaments/antécédents sociaux pertinents.
☐	Utilisation du mot "lésion" uniquement.
☐	Diagnostic/diagnostic différentiel/urgence.
☐	Erreur critique. Décrire l'erreur: _____

Les candidats doivent démontrer tous les éléments en vert pour réussir.

© Le Bureau national d'examen dentaire du Canada 2023